

Todo no son ciáticas

Mujer de 36 años con AP de lumbalgia sin llevar tratamiento pautado de forma crónica.

Acude a la consulta por dolor lumbar izquierdo de unos días de evolución, de características mecánicas sin irradiación.

EF: Espinopalpación-. Movimientos del raquis y la marcha conservados sin dolor. Fabere+, Lassegue y Bragard-. Fuerza y sensibilidad conservadas.

→ Se prescribe antiinflamatorios y relajantes musculares durante 5 días.

◆ La paciente vuelve al cabo de un año por la misma sintomatología siendo la exploración física similar.

Se pauta antiinflamatorios, se ofrece hoja de fortalecimiento muscular lumbar y abdominal, además se de radiografía lumbar AP y lateral.

En esta, vemos una imagen hiperdensa a nivel iliaco izquierdo siendo informada como

Osteitis consensans ilii
en ilíaco izquierdo sin signos de sacroileítis, sin otra alteración en el raquis lumbar.



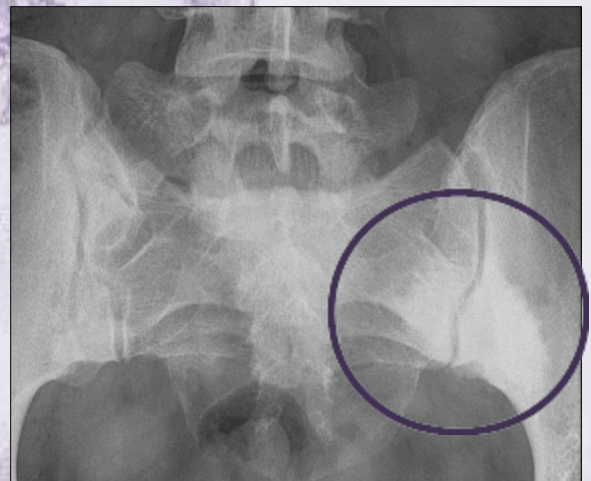

La paciente mejora con AINES.

Pendiente de ser visitada por reumatología con analítica completa y RM.